

SERVIZIO SANITARIO REGIONALE
EMILIA-ROMAGNA
Azienda Ospedaliero - Universitaria di Ferrara

23 NOVEMBRE 2024

IL MELANOMA A FERRARA

UOC Chirurgia Plastica

Dr Stefano Baldassarre

COS'E' IL MELANOMA

**IL MELANOMA RAPPRESENTA UNA
NEOPLASIA ALTAMENTE
AGGRESSIVA CHE APPARE IN
COSTANTE AUMENTO NEGLI ULTIMI
ANNI**

➤ Altre neoplasie



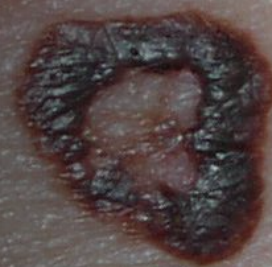

COS'E' IL MELANOMA



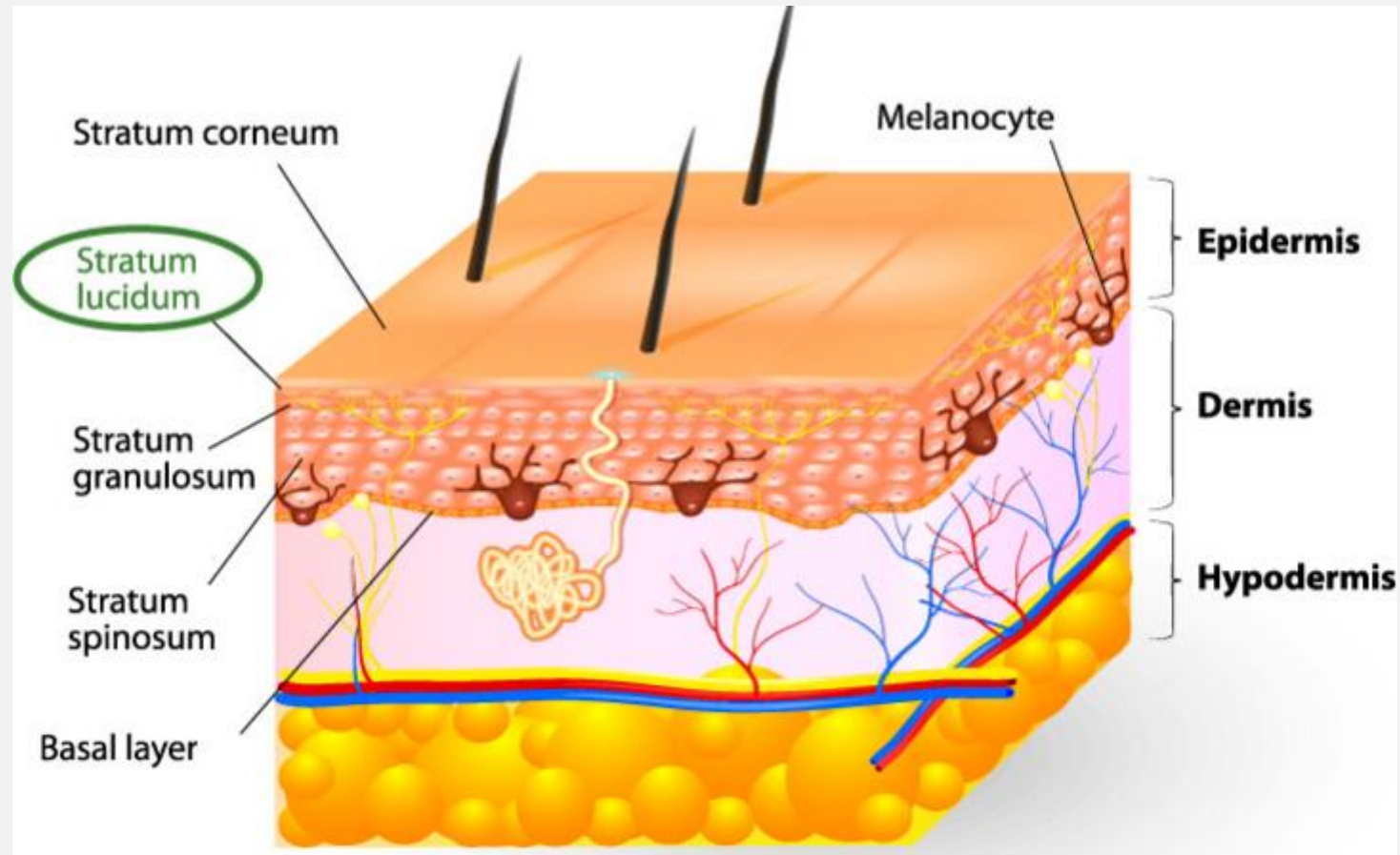

COS'E' IL MELANOMA

SEDI ED ASPETTO CLINICO

- **CUTE**
- **MUCOSE**
- **SEDI**
EXTRACUTANEE(OCCHIO,MENINGI,ORECCHIO
INTERNO,ETC.



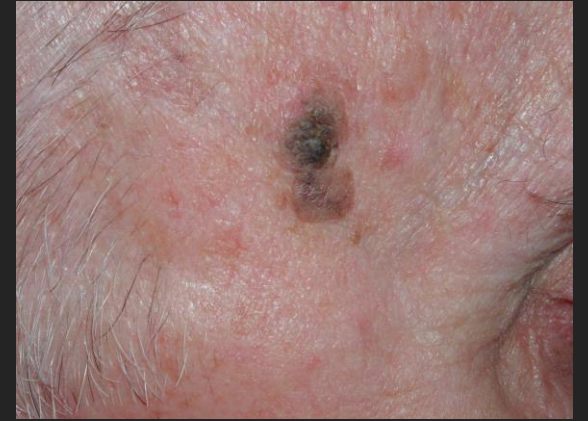

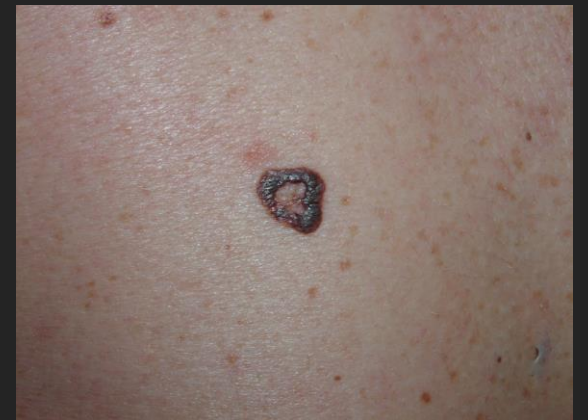

-MORFOLOGIA CLINICA

FORMULA ABCDE

DERMATOSCOPIA

VIDEODERMATOSCOPIA

COS'E' IL MELANOMA

-FATTORI DI RISCHIO NOTI

PREDISPOSIZIONE FAMILIARE

N° DI NEVI > 50

PRESENZA DI NEVI DISPLASTICI

FENOTIPO PELLE CHIARA, OCCHI E CAPELLI
CHIARI

FOTOESPOSIZIONE INTERMITTENTE CON
USTIONI SOLARI IN ETA' GIOVANILE

COS'E' IL MELANOMA

ASPETTO CLINICO

ESTREMA VARIABILITA' DI FORMA,
DIMENSIONI, CROMATISMO....



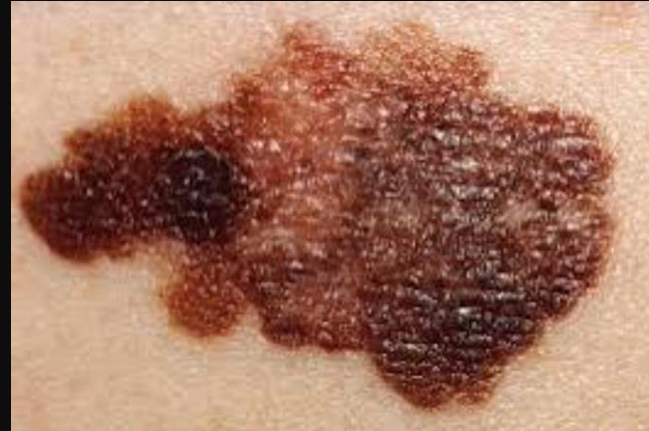

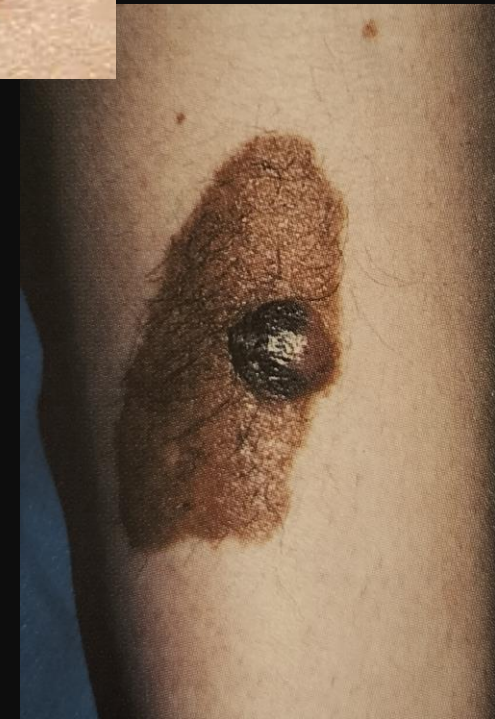

COS'E' IL MELANOMA

ASPETTO CLINICO

...SEDI ED ESTENSIONE



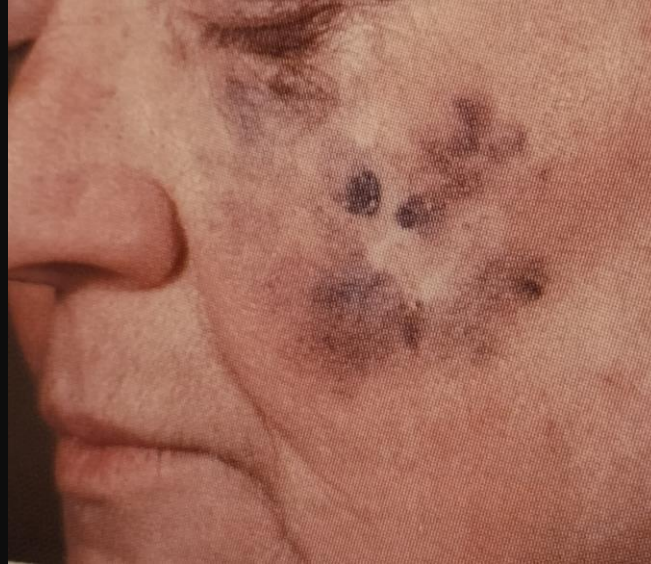

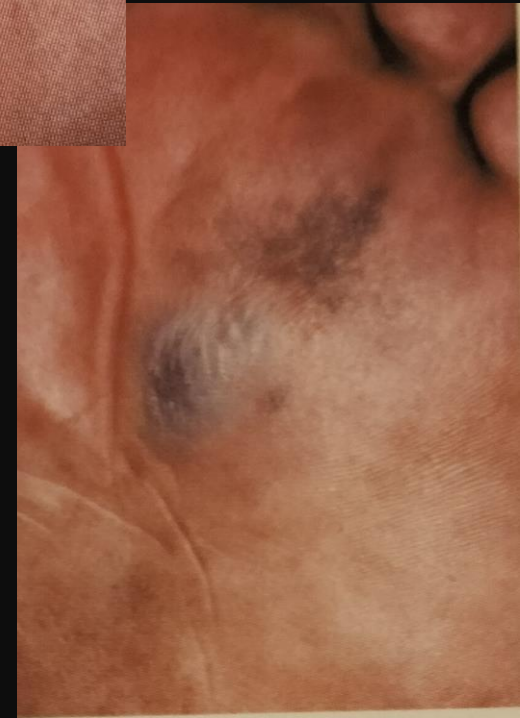

COS'E' IL MELANOMA

ASPETTO CLINICO

.....SEDI ED ESTENSIONE



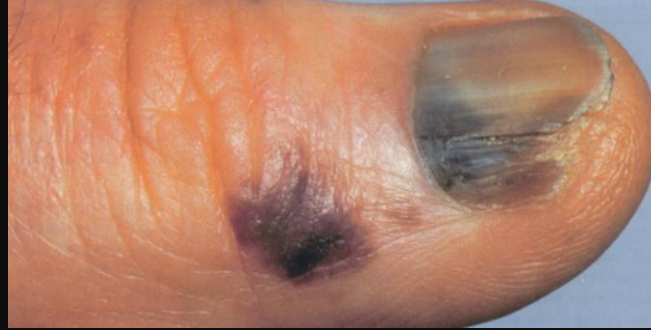

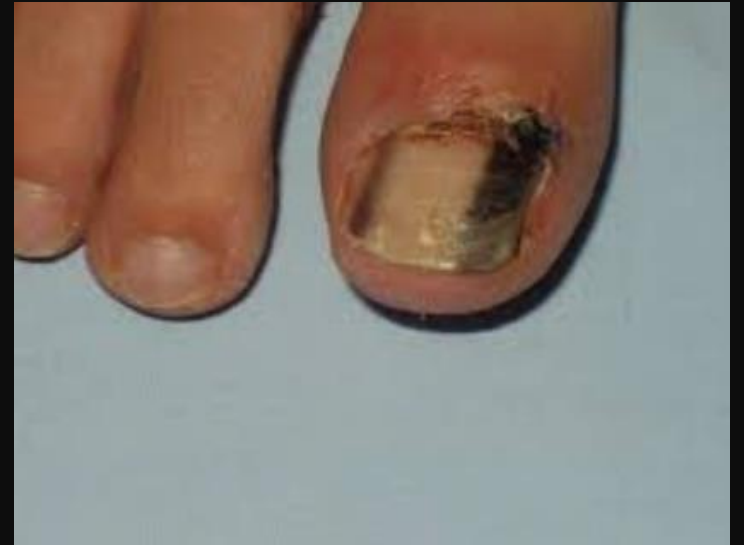

COS'E' IL MELANOMA

ASPETTO CLINICO



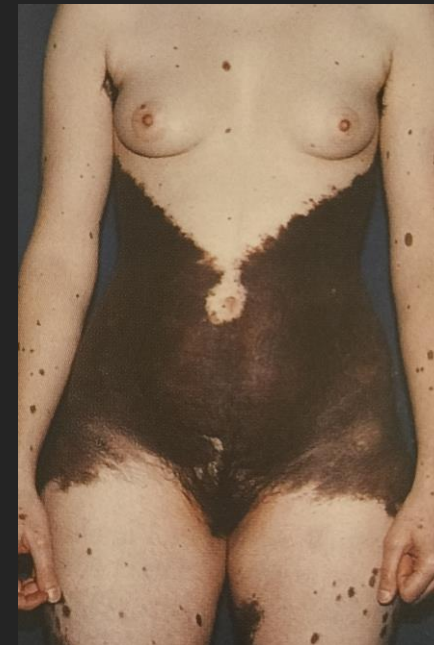

IL MELANOMA A FERRARA

- costante aumento
- > maschio < donna
- = nelle diverse province



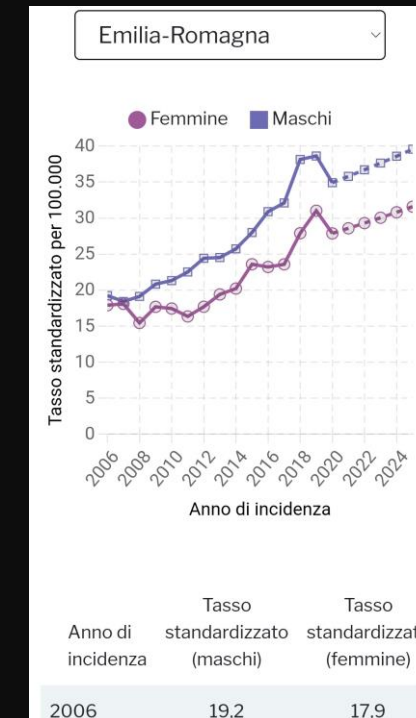

DALLA DIAGNOSI
CLINICA ..

..ALL'ITER
TERAPEUTICO

INDIVIDUAZIONE DEL
MELANOMA

- DIAGNOSI
PRECOCE

TERAPEUTICA DEL
MELANOMA

- -CHIRURGIA LESIONE PRIMITIVA
- DIAGNOSI ISTOPASTOLOGICA
- STADIAZIONE INIZIALE
- ALLARGAMENTO
- LINF.SENTINELLA
- STADIAZIONE
- TERAPIE ONCOLOGICHE

**DIAGNOSI
PRECOCE**

- **ABCDE**
- **DERMATOSCOPIA**
- **VIDEODERMATOSCOPIA**
- **BIOPSIA**

DIAGNOSI PRECOCE

ABCDE

RACCOLTA
ANAMNETICA



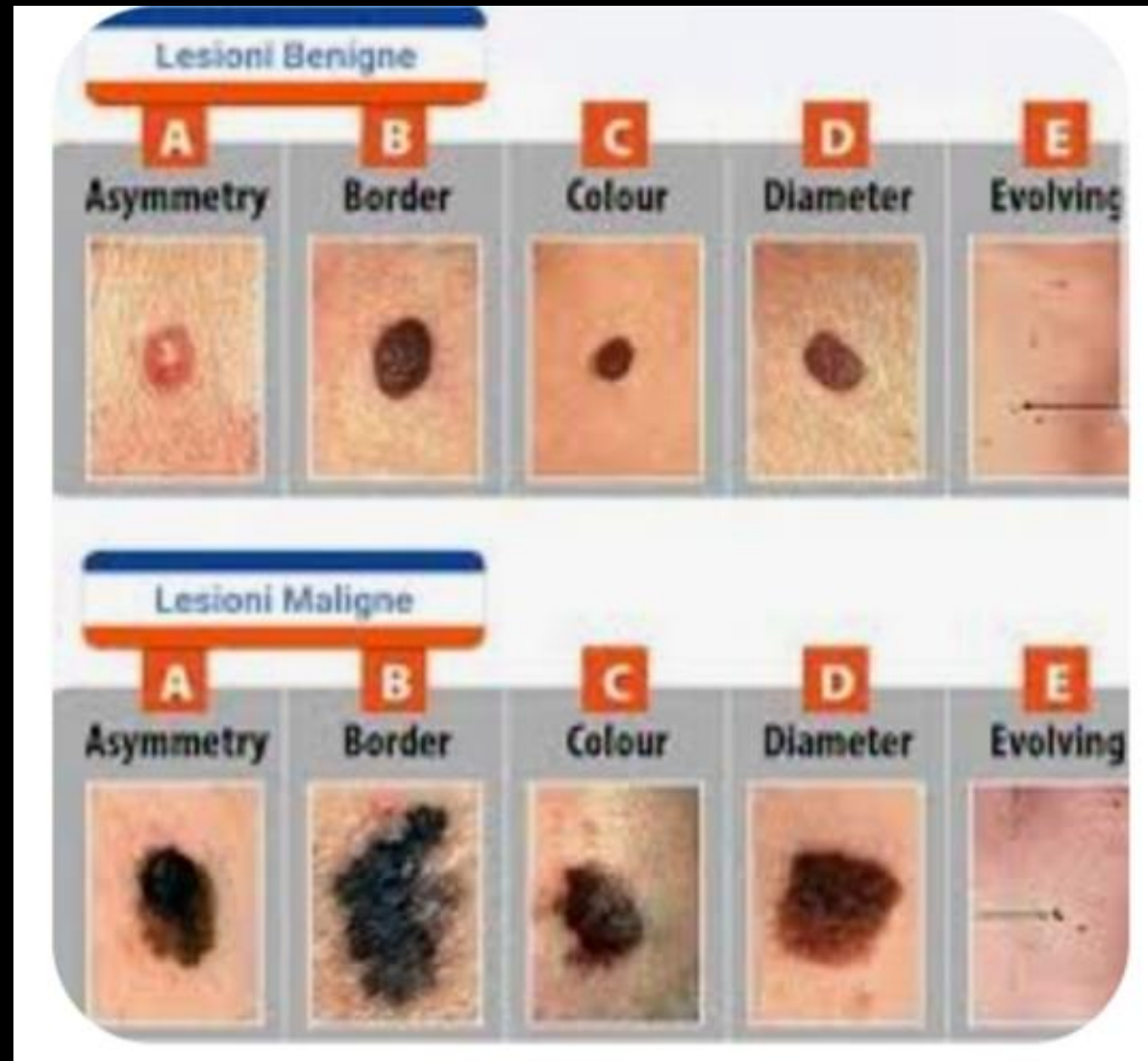

DIAGNOSI PRECOCE

DERMATOSCOPIA
VIDEODERMATOSCOPIA



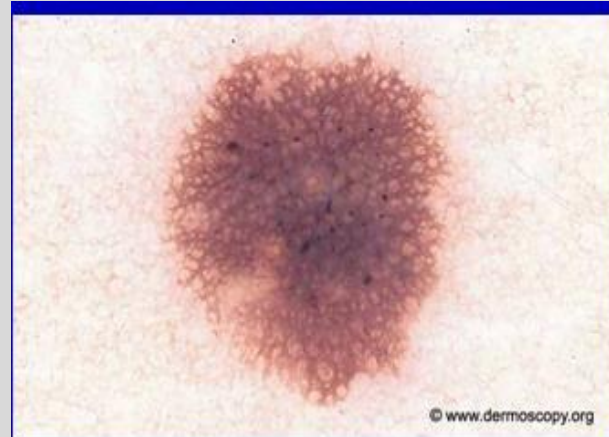

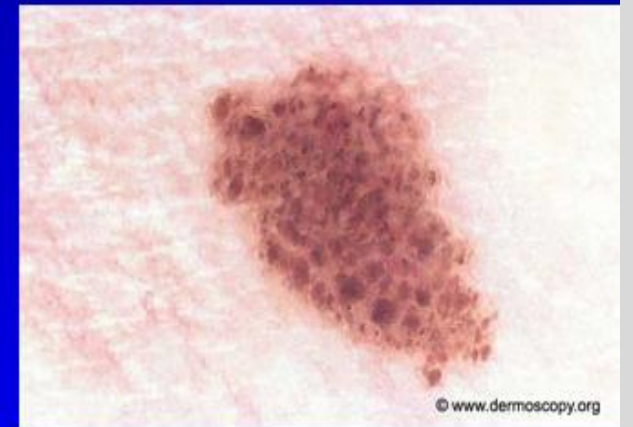

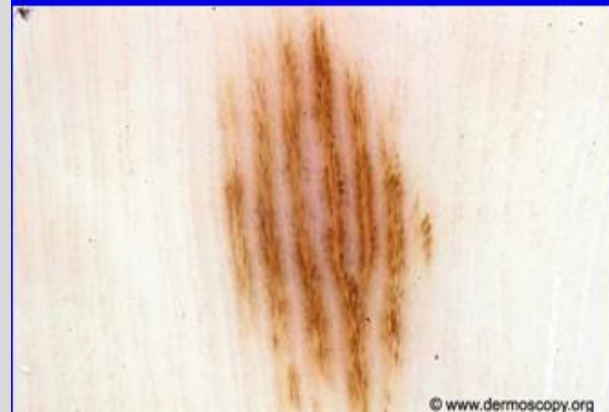

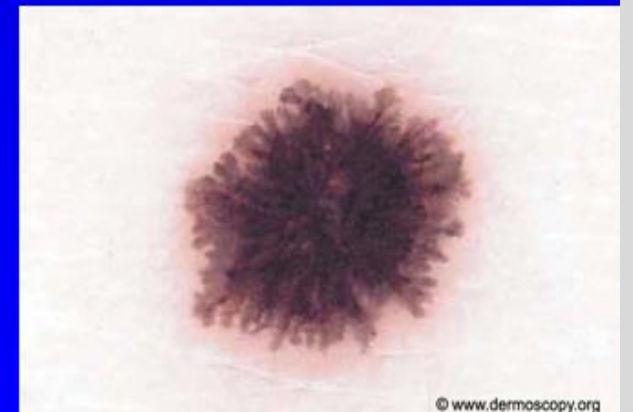

DIAGNOSI PRECOCE

BIOPSIA

**BIOPSIA INCISIONALE SOLO IN CASI
PARTICOLARI**

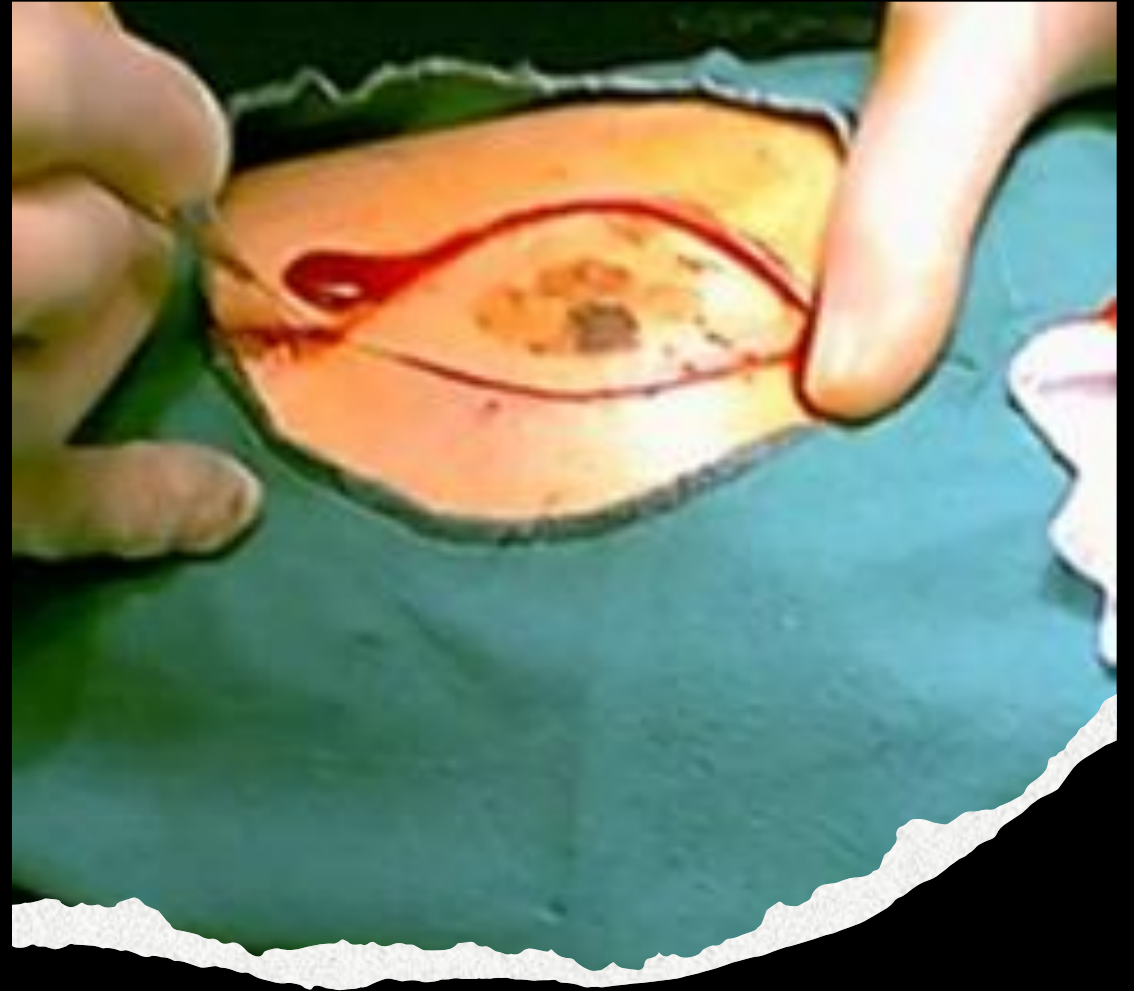

QUALE CURA?

PDTA

MULTIDISCIPLINARIETA'

CHIAVE DEL SUCCESSO?



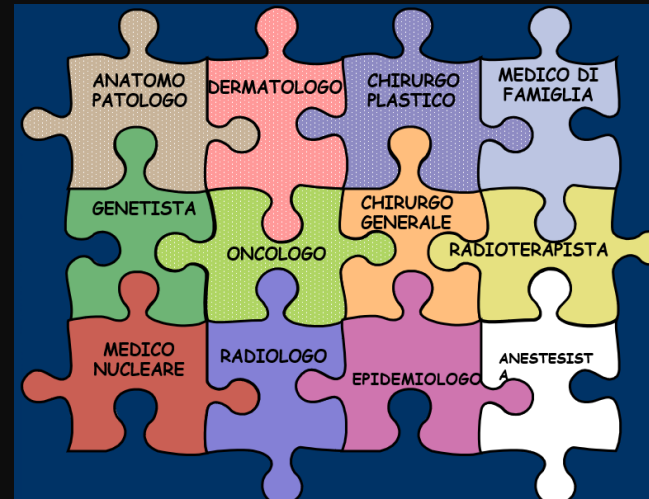

PDTA **MODELLI ORGANIZZATIVI**

-
- **PERCORSO DI CURA E ASSISTENZA**
-

QUALITA' MEDICA

QUALITA' TECNOLOGICA

-
- **OBIETTIVI**
-

EFFICIENZA

APPROPRIATEZZA

EFFICACIA CURE

-
- **CURA IDEALE?**
-

APPROPRIATEZZA INT. SANITARI

COOPERAZIONE SPECIALISTI

RIDUCE DISPERSIONE DEI PAZIENTI

LETTERATURA SCIENTIFICA

EVIDENZE CLINICHE

LINEE GUIDA



PDTA

FLOW CHART



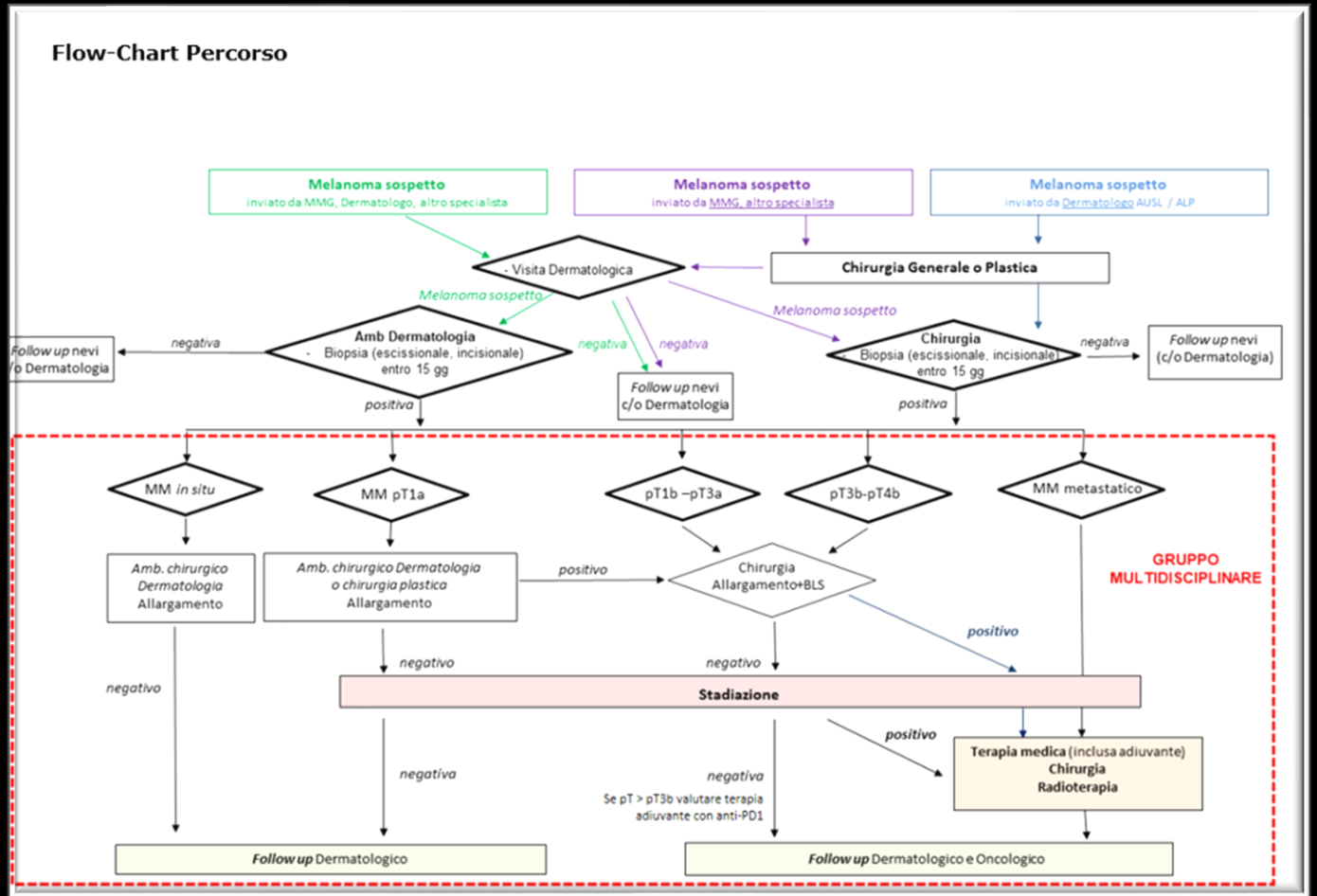

CHIRURGIA PLASTICA E MELANOMA

QUALE RUOLO?



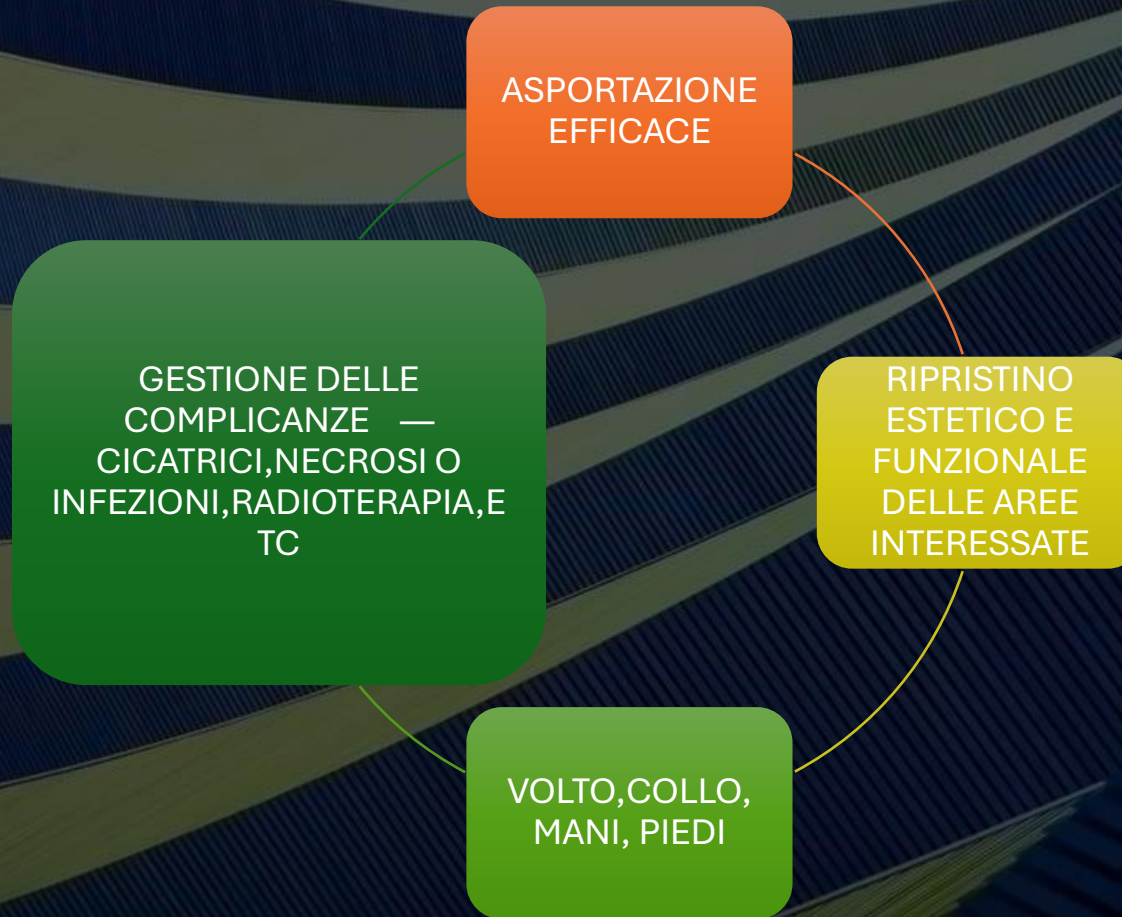

**CHIRURGIA PLASTICA
E
MELANOMA**

QUALE RUOLO?

INNESTI

SPESSORE PARZIALE

TUTTO SPESSORE

LEMBI

RANDOM

ASSIALI

MICROCHIRURGICI

INNESTO

AREE PRELIEVO:

- ARTI INFERIORI
- DORSO
- GLUTEI

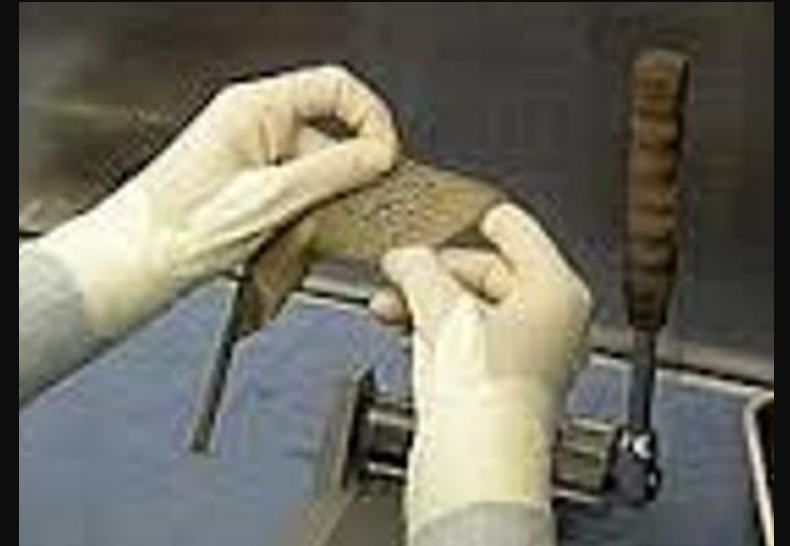

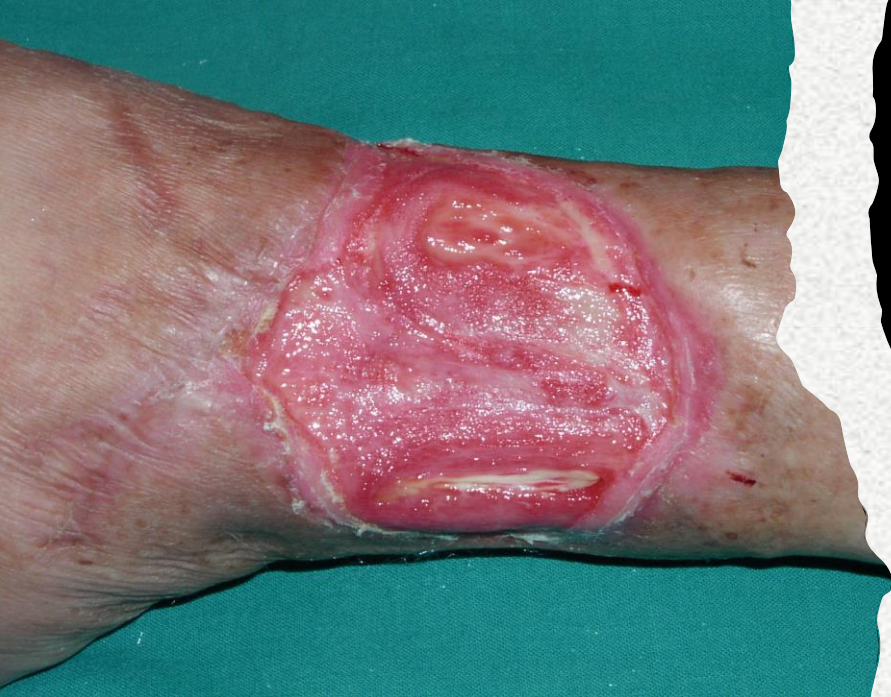

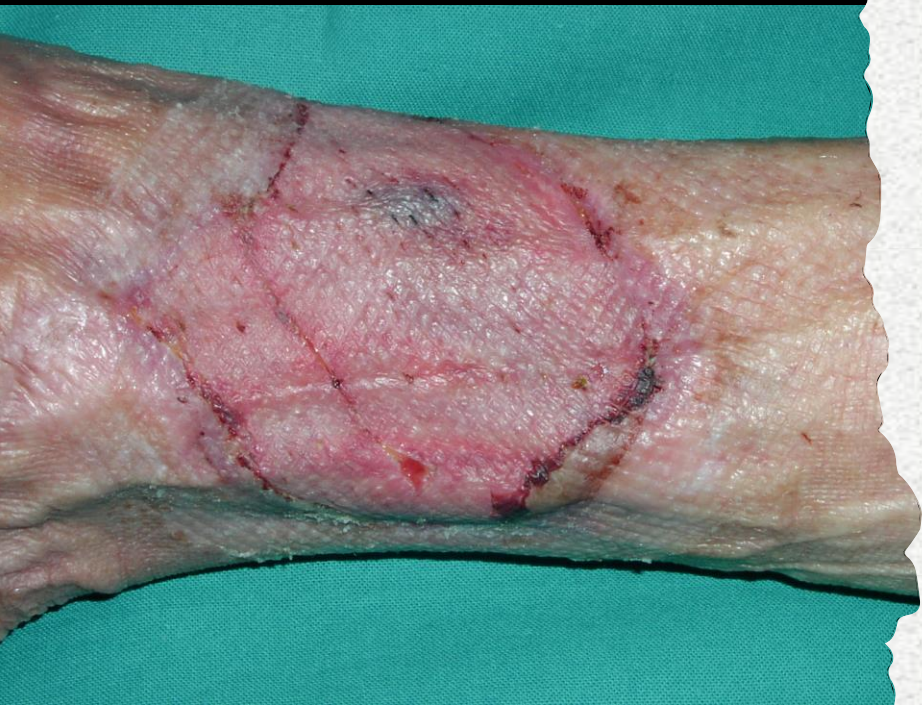

INNESTO

LEMBI

RIPRISTINO INTEGRITA'
FUNZIONALE ED ESTETICA



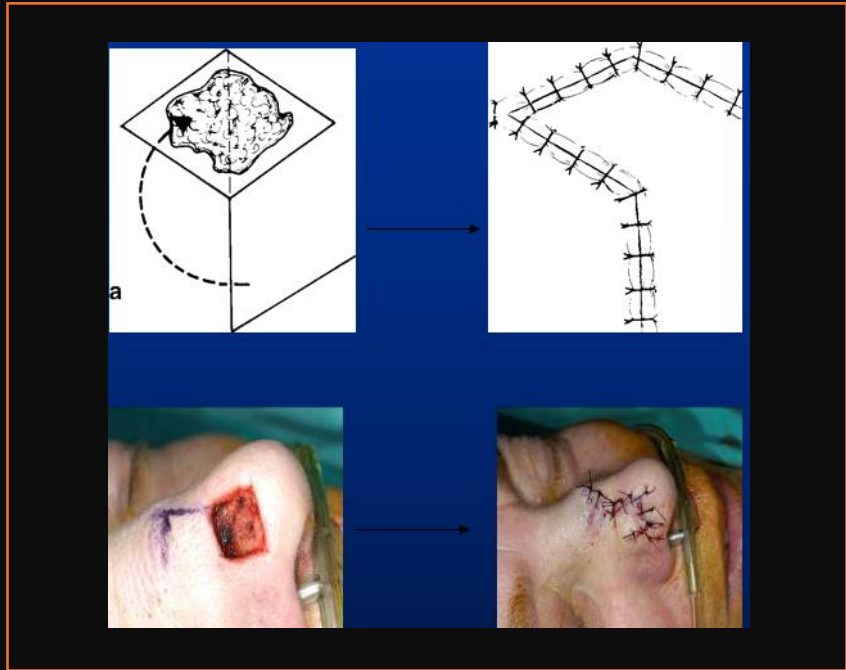

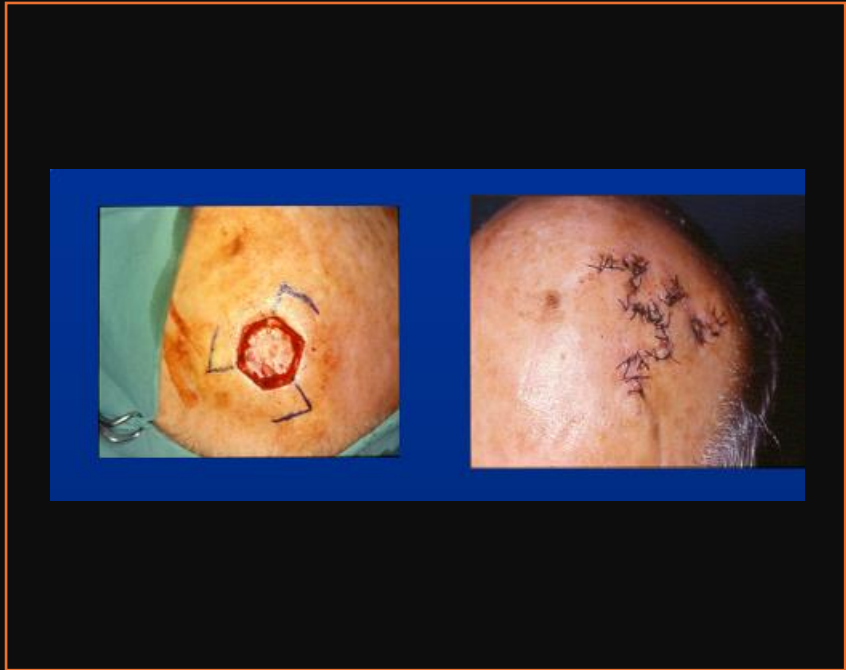

LEMBI

RIPRISTINO INTEGRITA'
FUNZIONALE ED ESTETICA



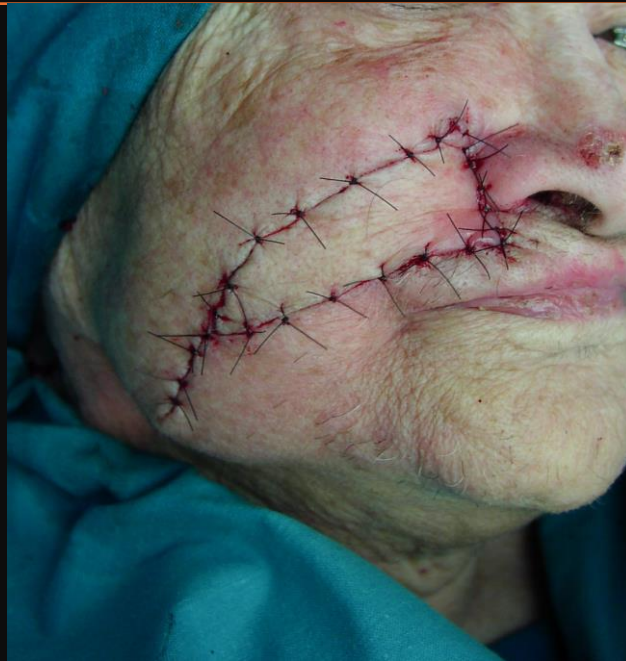

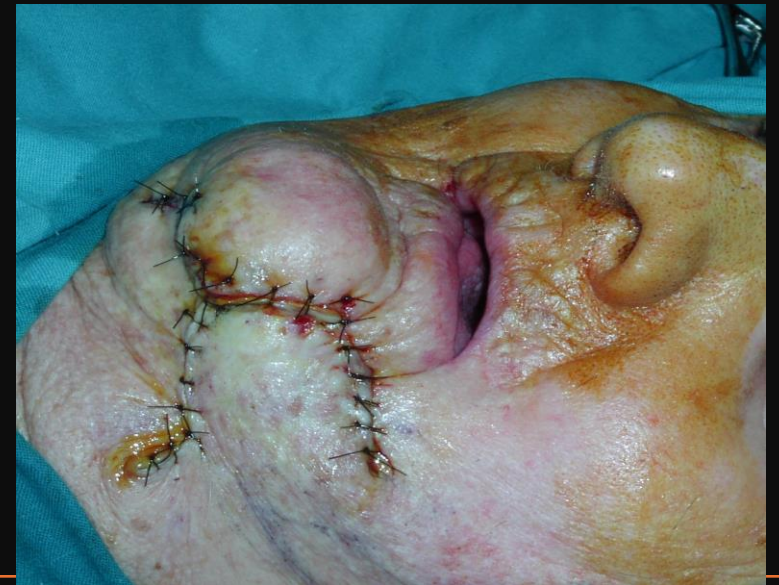

LEMBI

RIPRISTINO INTEGRITA'
FUNZIONALE ED ESTETICA



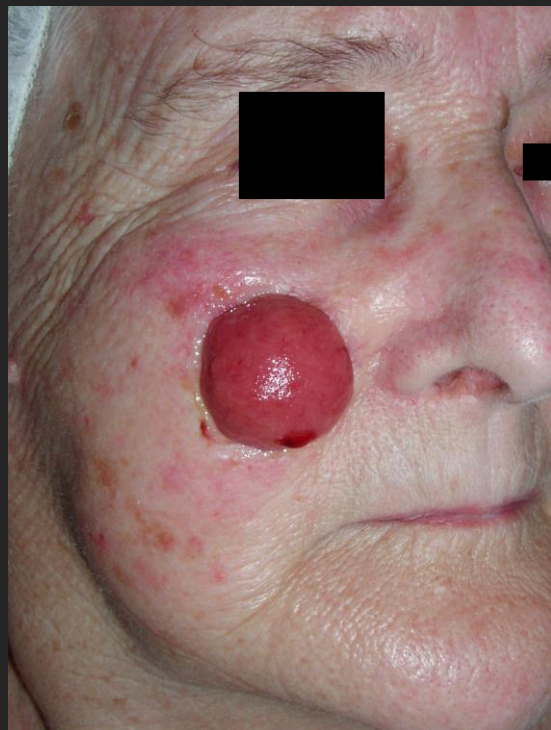

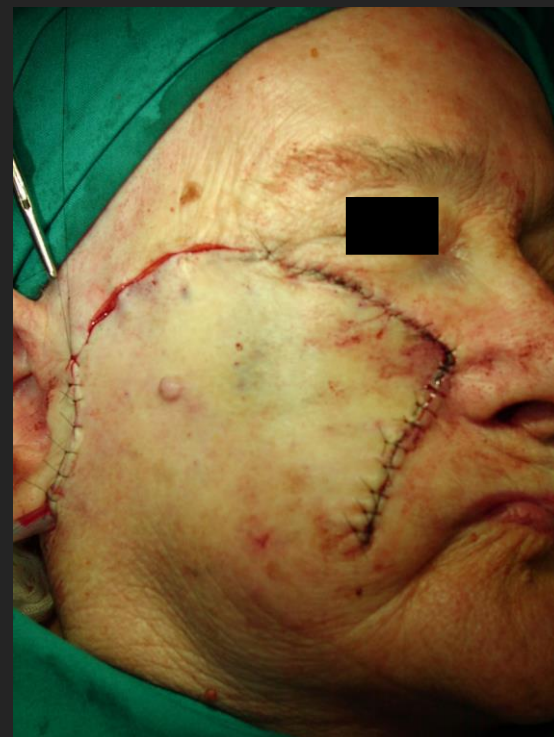

LEMBI

RIPRISTINO INTEGRITA'
FUNZIONALE ED ESTETICA



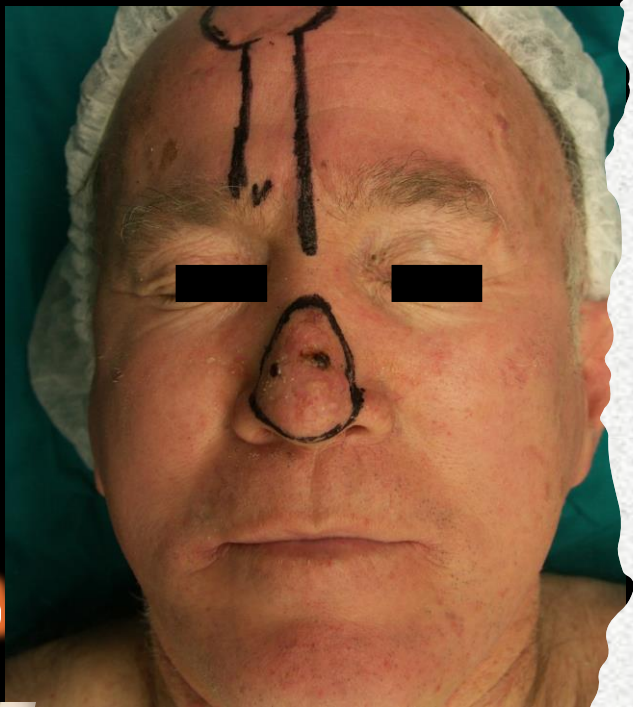

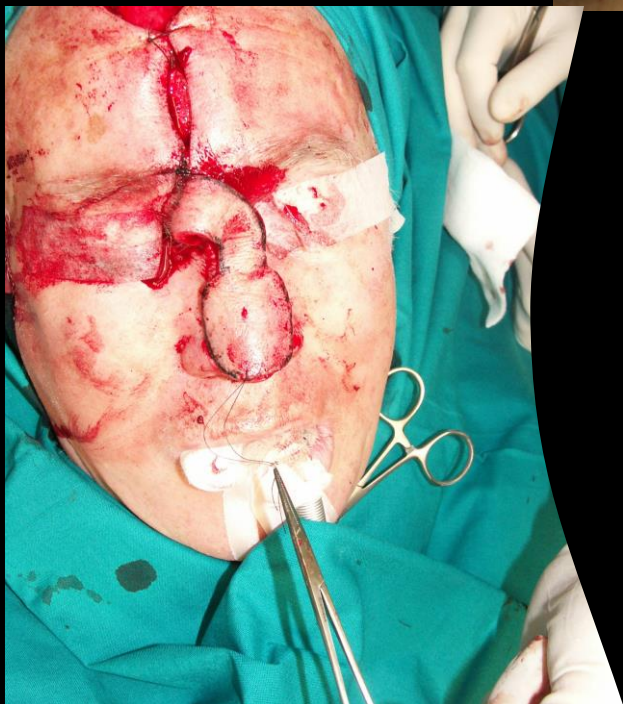

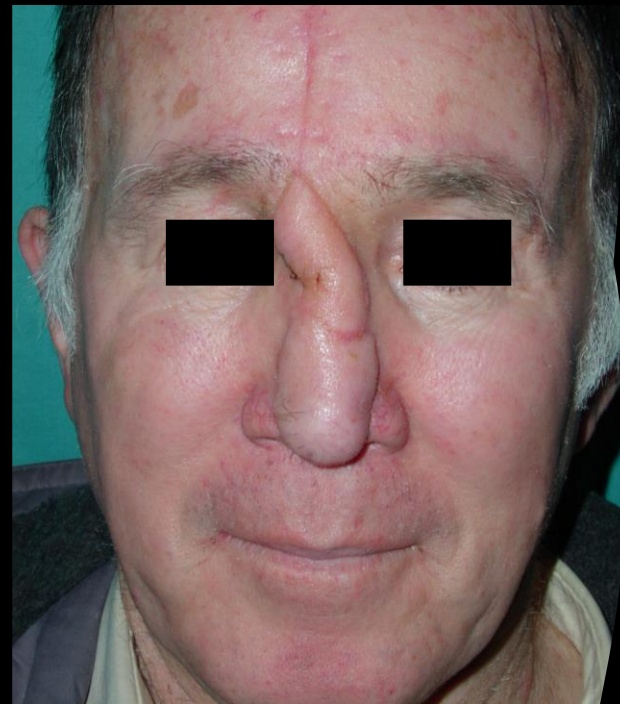

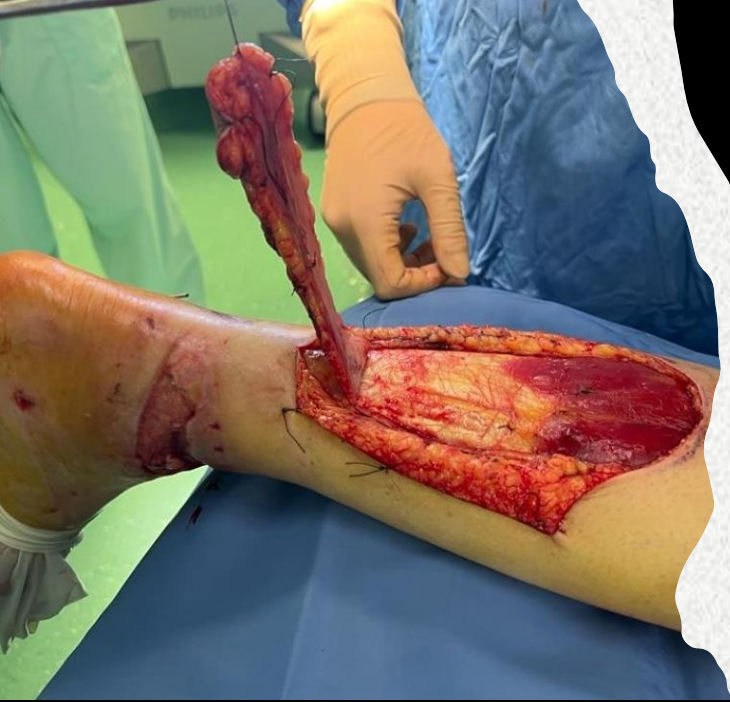

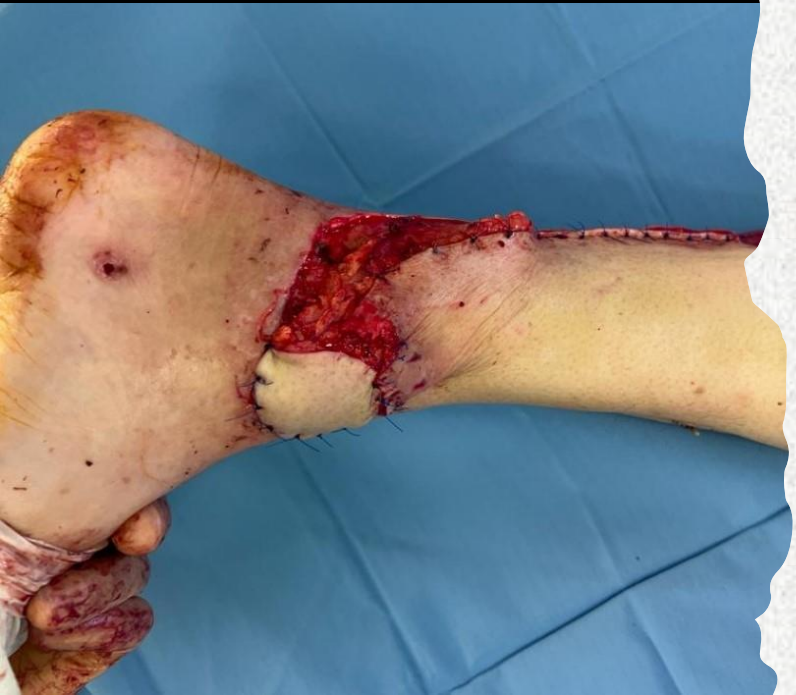

LEMBI





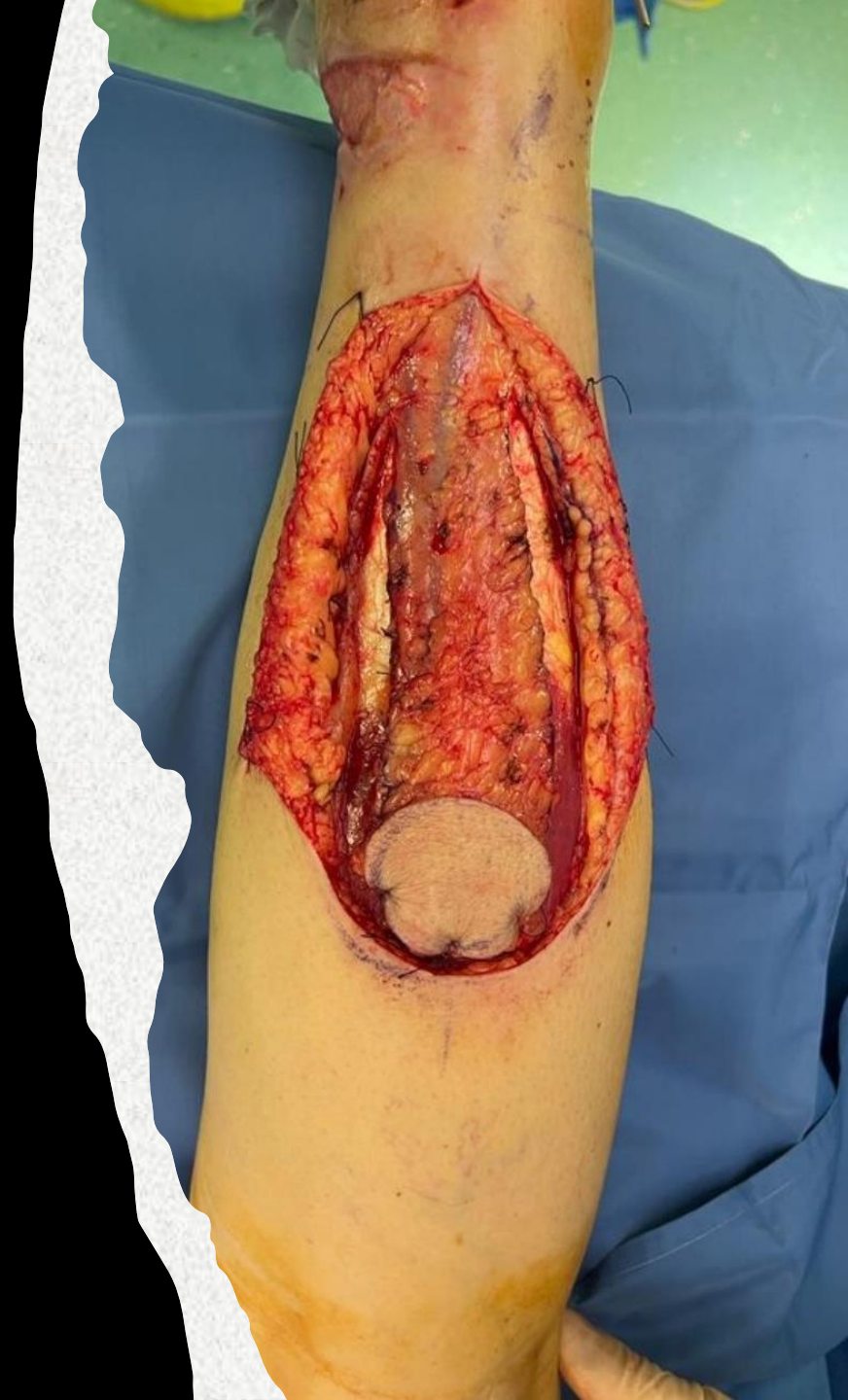

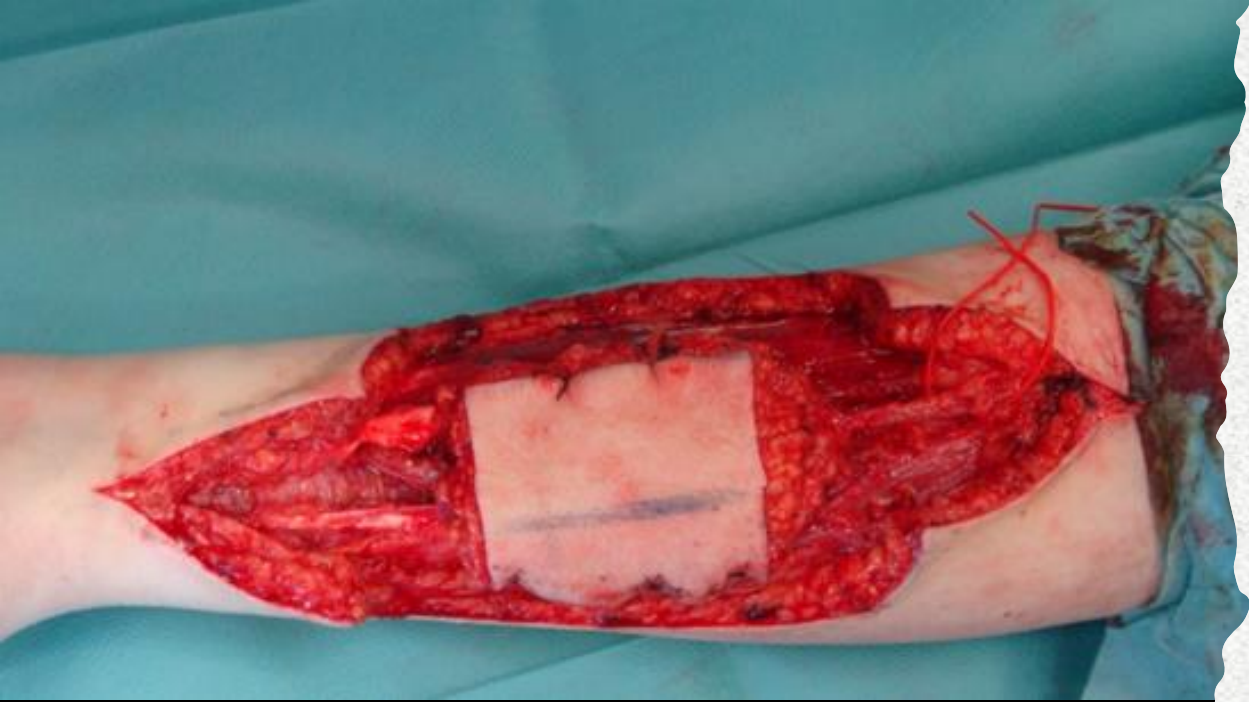

LEMBI MICROCHIRURGICI





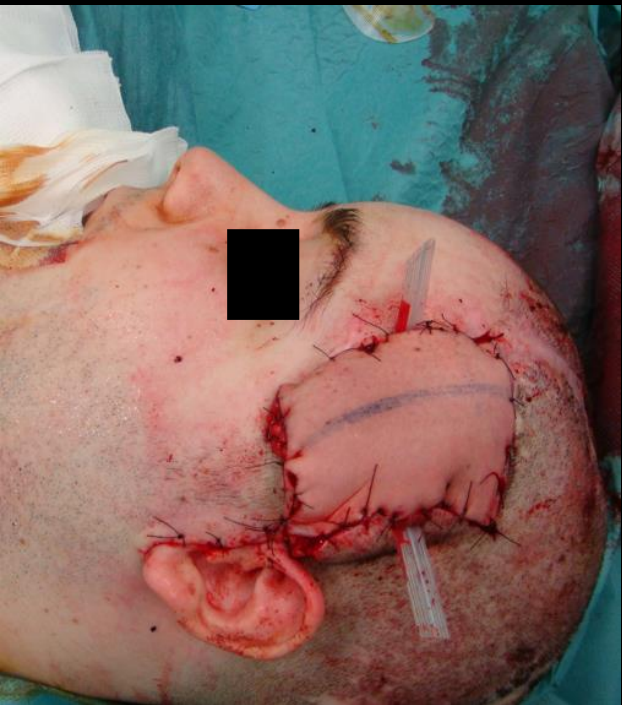

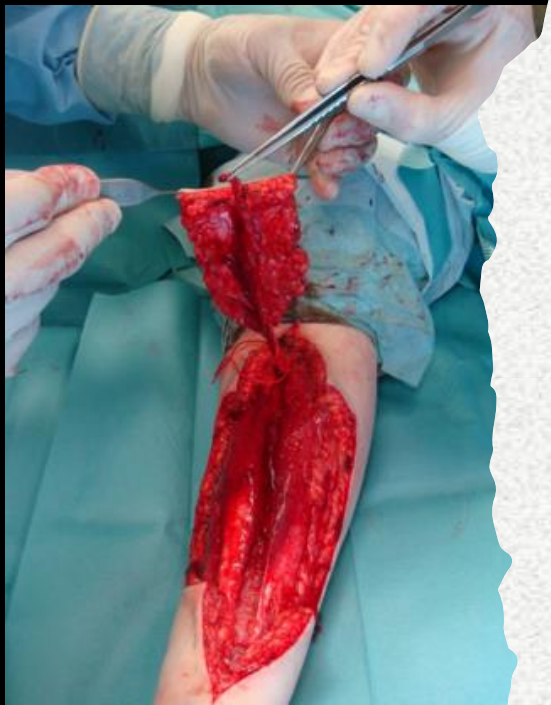

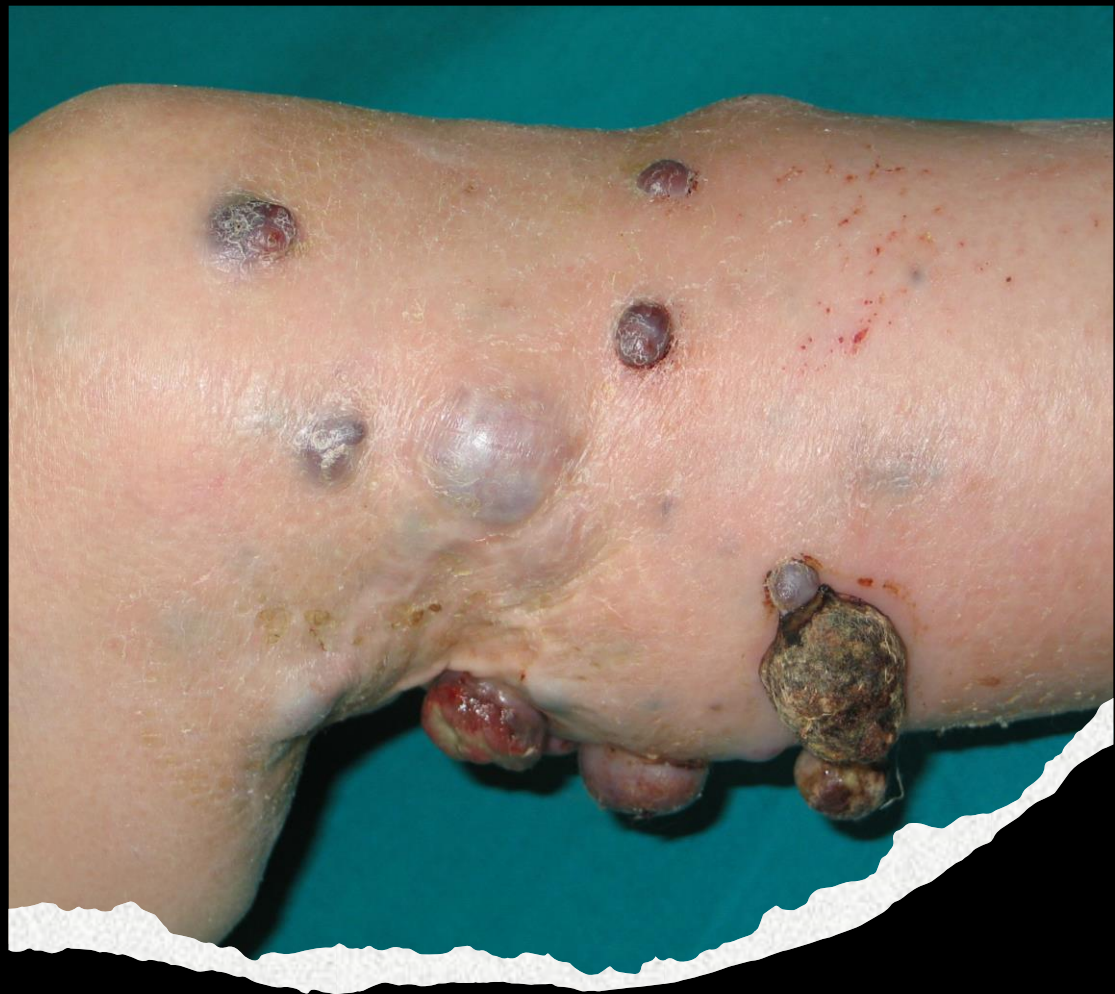

CHIRURGIA DELLE METASTASI

QUALE FUTURO PER IL MELANOMA

- RUOLO MEDICO DIFAMIGLIA
- INTERAZIONE TRA MMG ED OSPEDALE
- IMPLEMENTAZIONE PDTA
- INFORMAZIONE AL CITTADINO
- CULTURA DELLA SALUTE
- TELEMEDICINA
- GIORNATE DEDICATE
- ASSOCIAZIONI VOLONTARIATO
- PROMOZIONE EVENTI

DIAGNOSI PRECOCE